

YAPIŞIK DİŞETİ YETERSİZLİĞİNDE SERBEST DİŞETİ GREFTİ KULLANIMI: OLGU SUNUMU

İsmail Tekbaş, Metin Çalışır

Adıyaman Üniversitesi, Diş Hekimliği Fakültesi, Periodontoloji, Adıyaman, Türkiye

AMAÇ: Serbest dişeti grefti yetersiz yapışık dişeti bulunan bölgelerde ve dişeti çekilmesi sonrası açığa çıkan kök yüzeylerini kapatmada en sık uygulanan mukogingival cerrahi işlemidir (1).

OLGU: Alt anterior dişlerde 2 mm ve daha fazla dişeti çekilmesi ve yetersiz yapışık dişeti görülen hastalara serbest dişeti grefti planlanmıştır. İşlem sonra hastalara ilaç reçete edilmiştir. 15 gün sonra süturları alınan hastalarda plak ve oral hijyen durumu değerlendirilmiştir ve hastalar 3 ay sonra tekrar kontrole çağırılmıştır. Tedavi sürecinde hastalarda herhangi bir komplikasyona rastlanmadı.



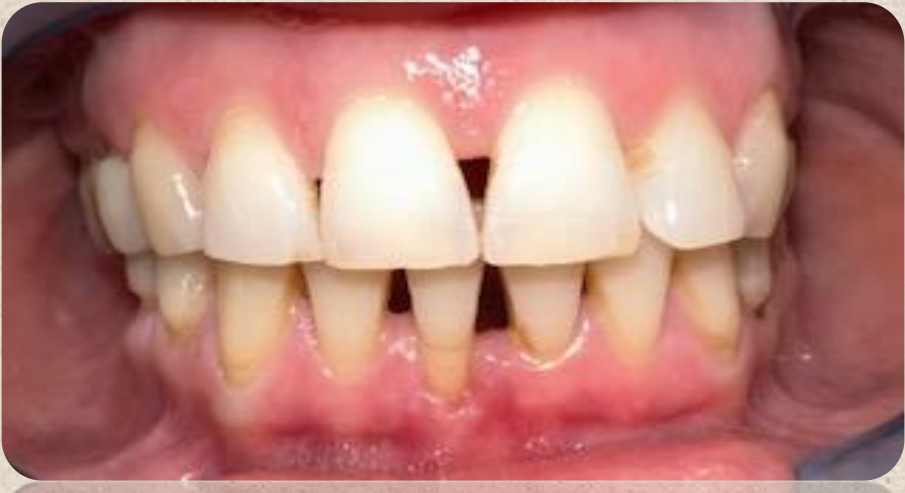

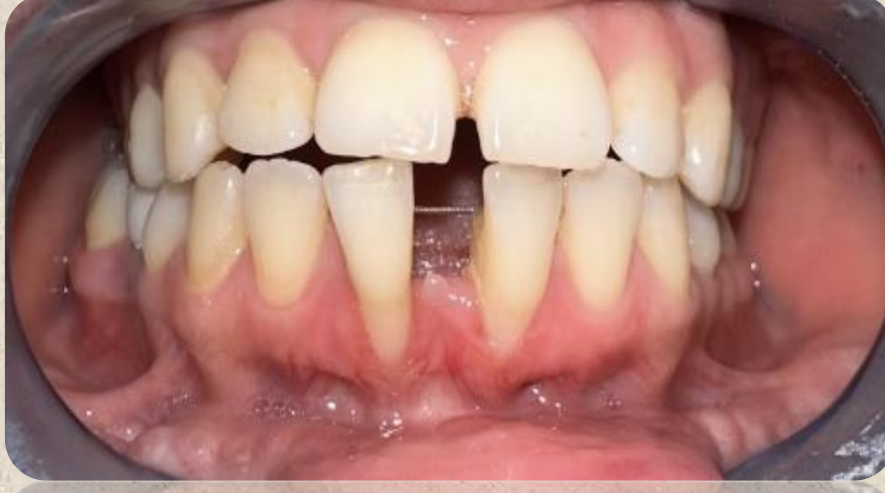

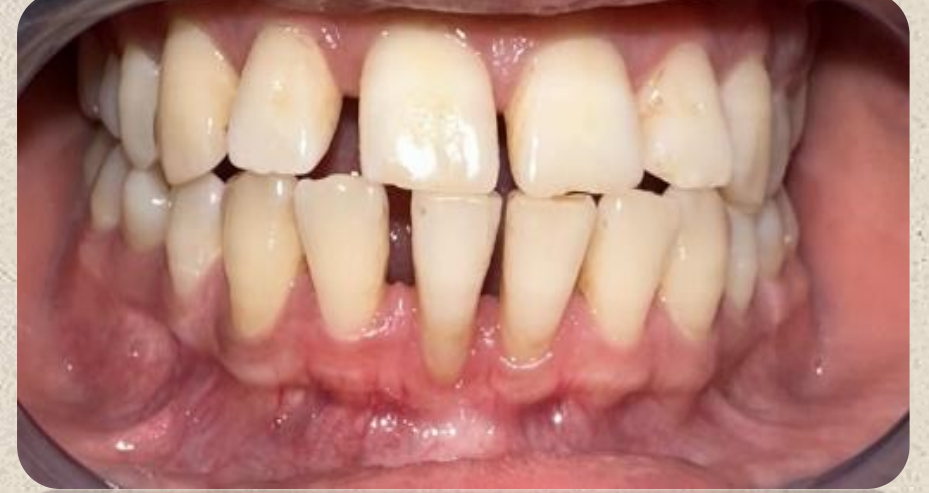

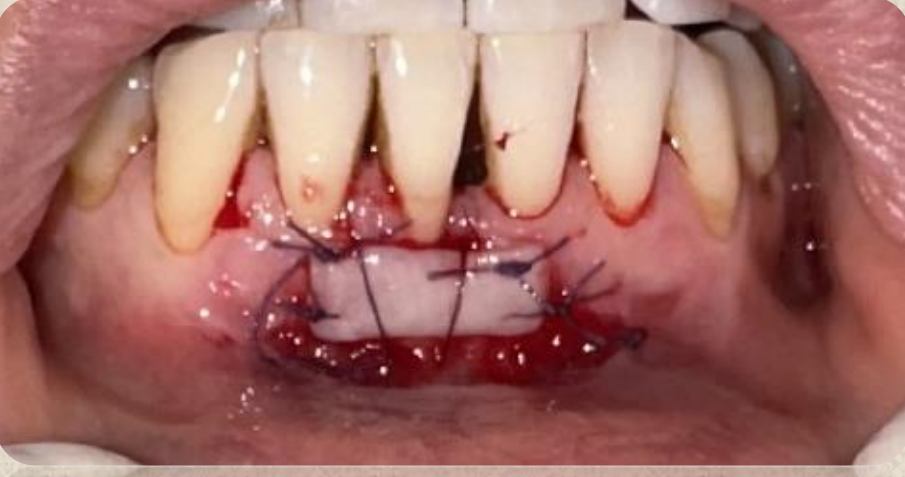

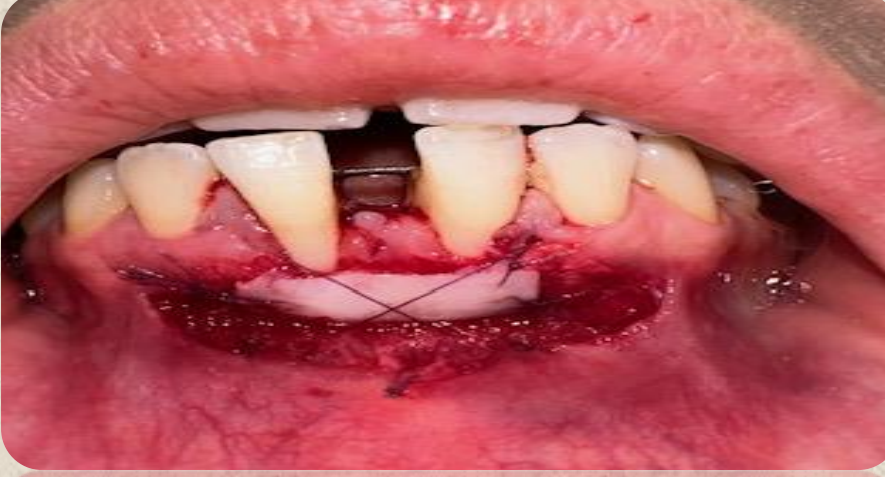

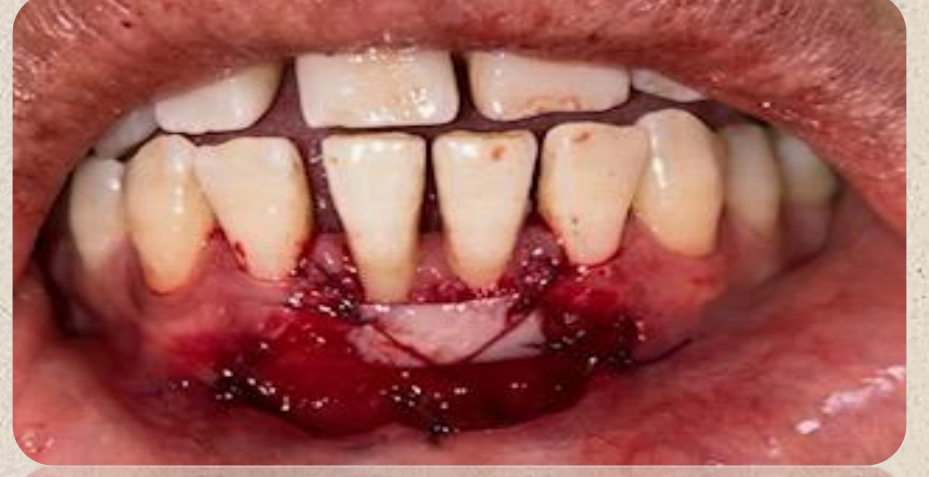

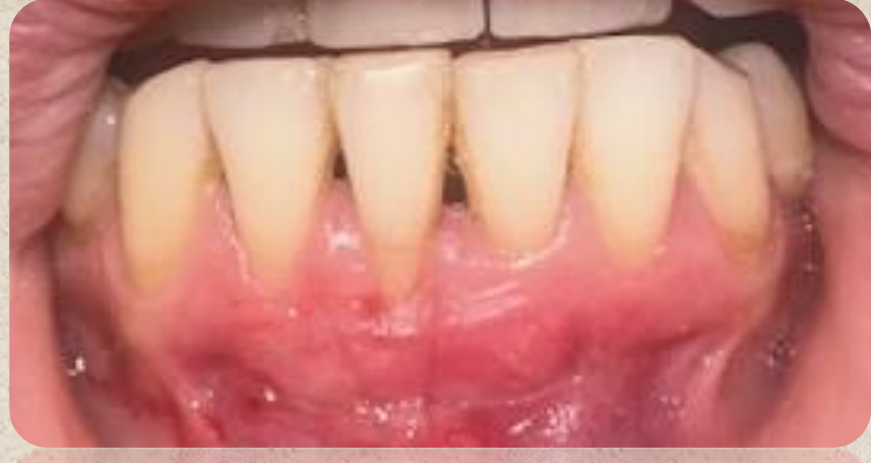

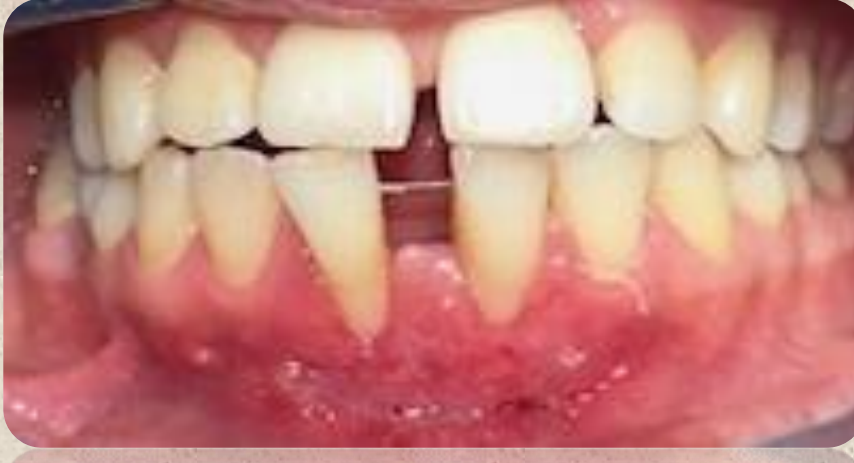

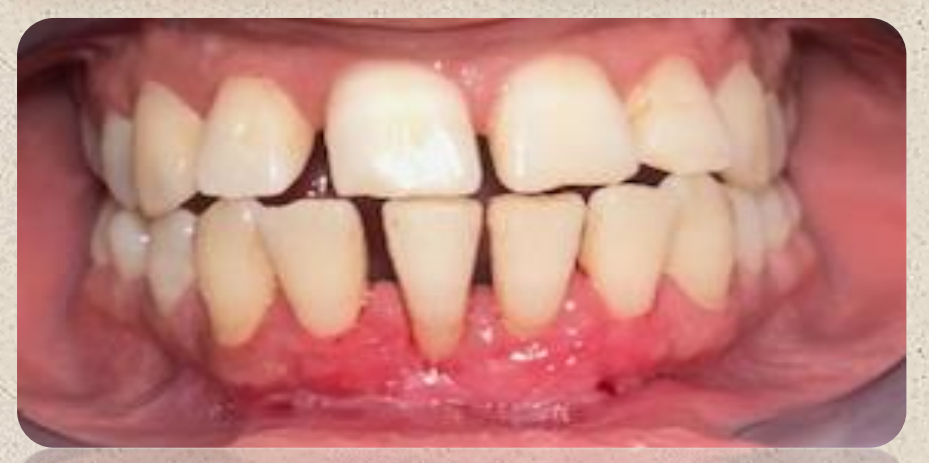

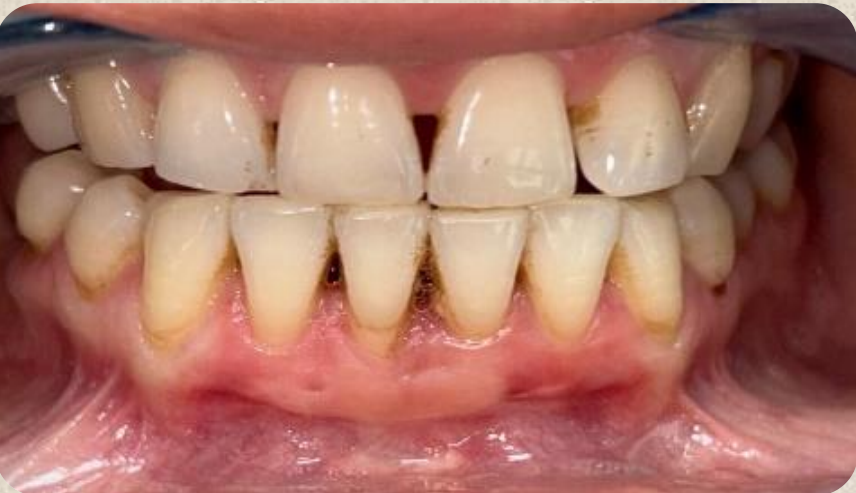

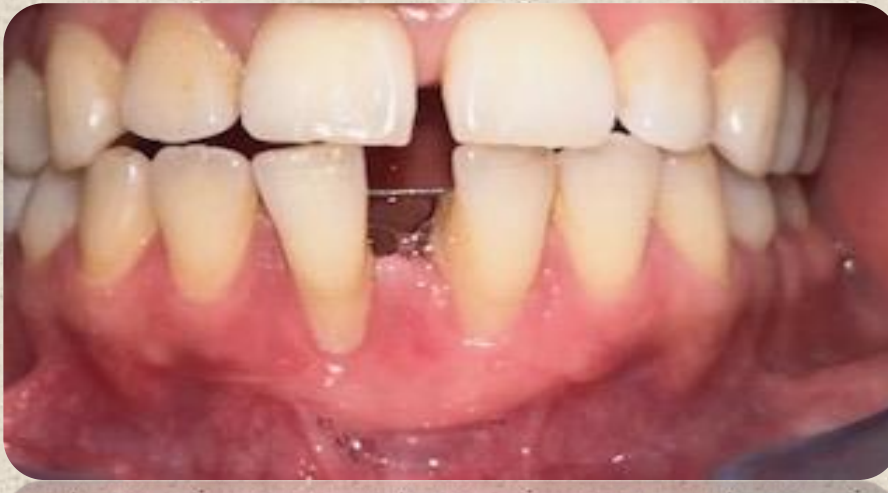

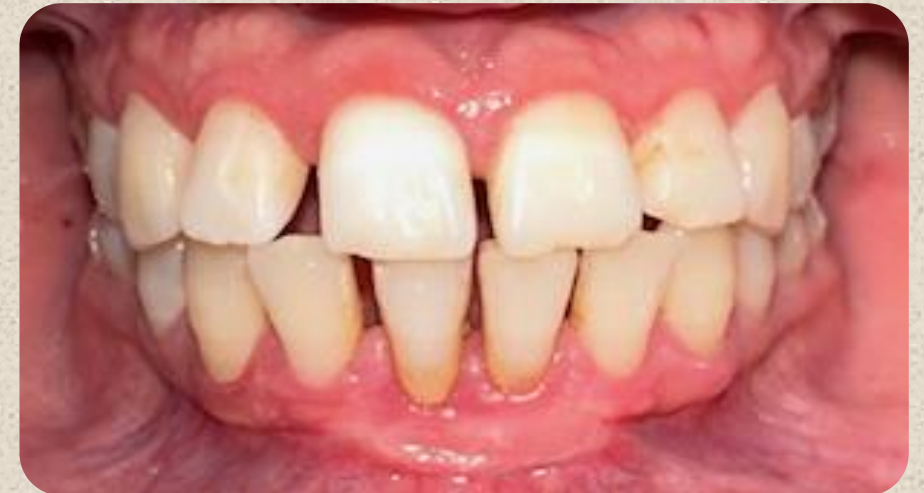

3.ay

SONUÇ: Tedavi sonrası hastaların belirgin miktarda yapışık dişeti genişliğinin arttığı gözlemlenmiştir. Palatal bölgeden alınan serbest dişeti grefti sayesinde çekilme olan bölgelerde kısmen kök yüzeyleri kapatılmıştır.