



İLERİ SEVİYEDE AĞIZ AÇIKLIĞI KISITLILIĞI OLAN HASTANIN TAM PROTEZ İLE REHABİLİTASYONU: OLGU SUNUMU

Zeynep ÇOBANOĞLU*, Beyza Betül ŞENCAN* , Merve KÖSEOĞLU*
* Sakarya Üniversitesi Diş Hekimliği Fakültesi Protetik Diş Tedavisi Ana Bilim Dalı, Sakarya, Türkiye

AMAÇ

Bu olgu sunumunda, kanser geçmişi olan ve radyoterapiye bağlı cilt-mukozada atrofi, yüzde asimetri ve ileri seviye trismus bulunan ve buna bağlı beslenme sorunu yaşayan total dişsiz hastanın tam protezle rehabilitasyonunun anlatılması amaçlanmıştır.

OLGU SUNUMU

63 yaşında kadın hasta ağız açıklığında kısıtlanma ve besinleri çiğneyememe şikayetiyle kliniğimize başvurdu. Hastadan alınan anamnezde kanser geçmişi olduğu öğrenildi. Almış olduğu tedaviler sonucunda ağız açıklığındaki kısıtlılığın sonradan oluştuğu öğrenildi. Kliniğimizde yapılan muayenede hastada 10 mm ağız açıklığı saptandı.



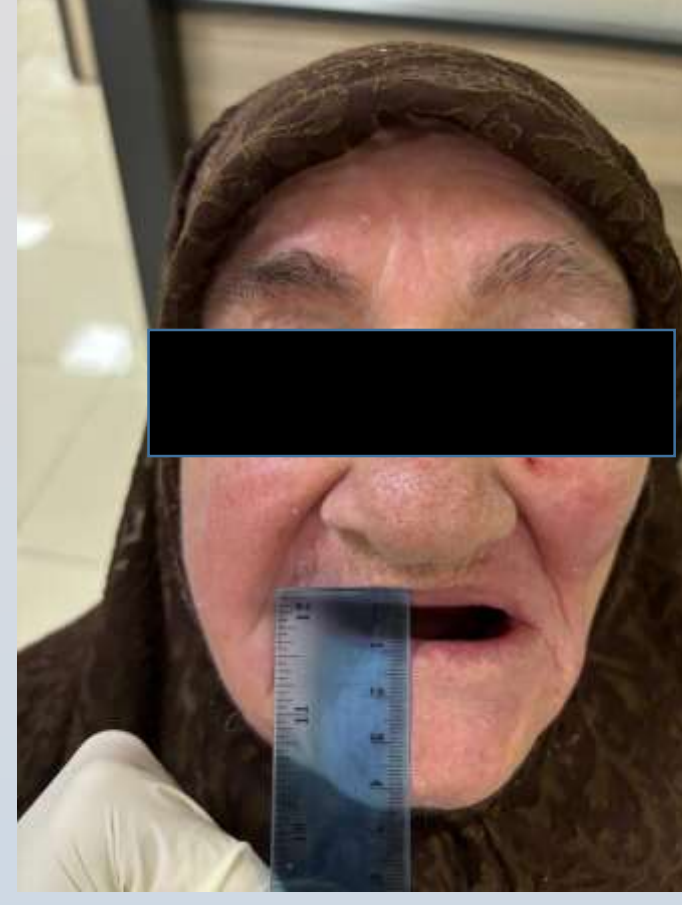

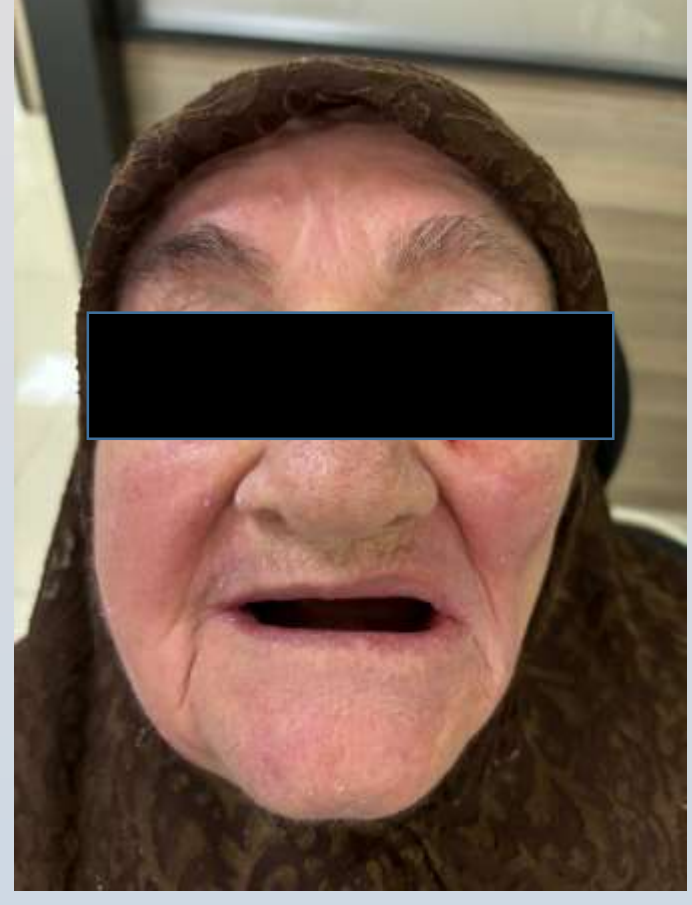

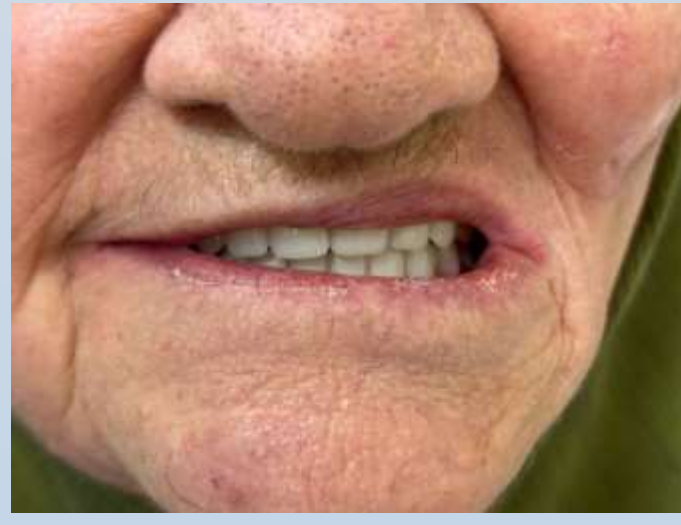

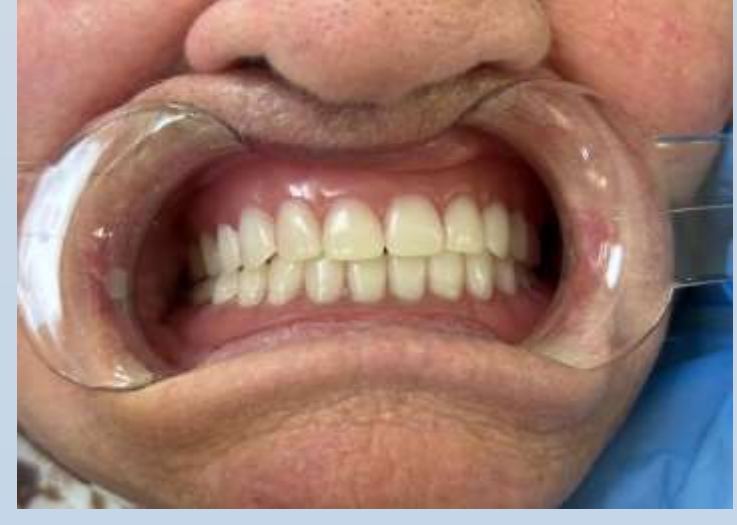

İlk seans hastadan irreversibl hidrokoloid ölçü maddesi(Cavex CA37, Haarlem, Hollanda) ile ölçü alındı. İlk ölçünün ardından hastaya baz plak (cool & uv, Türkiye) ile bireysel kaşık hazırlandı. Hastanın ölçülen istirahat dikey boyutundan 2 mm daha az olacak şekilde mum kapanış alınıp laboratuvara gönderildi. Dişlerin boyutu ve şekli hastanın yüz yapısına ve dikey boyutuna uyumlu şekilde akrilik diş seçilip diş dizimi yapıldı ve bir sonraki seansta protezler hastaya teslim edildi. Hastanın estetik, fonksiyon ve fonasyonu temin edildi. 1. aydaki kontrol seansında hasta, protezini rahatlıkla kullandığını ve beslenmesinin olumlu yönde etkilendiğini belirtti

SONUÇ

Ağız açıklığı kısıtlı olan hastalarda farklı tedavi yöntemleri mevcuttur. Daha öncesinde kanser rahatsızlığı geçirmiş olan hastalar sürekli hastane ortamında bulundukları için cerrahi işlemlerden kaçınmaktadırlar. Bu hastaların yaşı ve sağlık durumu göz önünde bulundurularak cerrahi işlem yapılmadan tam protez ile rehabilite edilmesi ve uygun fonksiyon ve estetiğin sağlanması mümkündür.