

MANDİBULAR KANİN DİŞİNİN BAĞ DOKU GREFTİ VE TÜNEL TEKNİĞİ İLE TEDAVİSİ : OLGU SUNUMU

DERYA AÇIKGÖZ CANDEMİR¹, ŞEYMANUR AKTÜRK¹

Recep Tayyip Erdoğan Üniversitesi Diş Hekimliği Fakültesi, Periodontoloji
Anabilim Dalı , Rize

AMAC :

Bu çalışma ile mandibular kanin (33) dişinin bukkalindeki diş eti çekilmesinin subepitelyal bağ dokusu grefti(sBDG) ile desteklenerek ve tünel tekniği kullanılarak tedavi edilmesi, hastanın kabul edilebilir estetik görünüme tekrar sahip olması, aynı zamanda diş hassasiyetinin azalması amaçlanmaktadır.



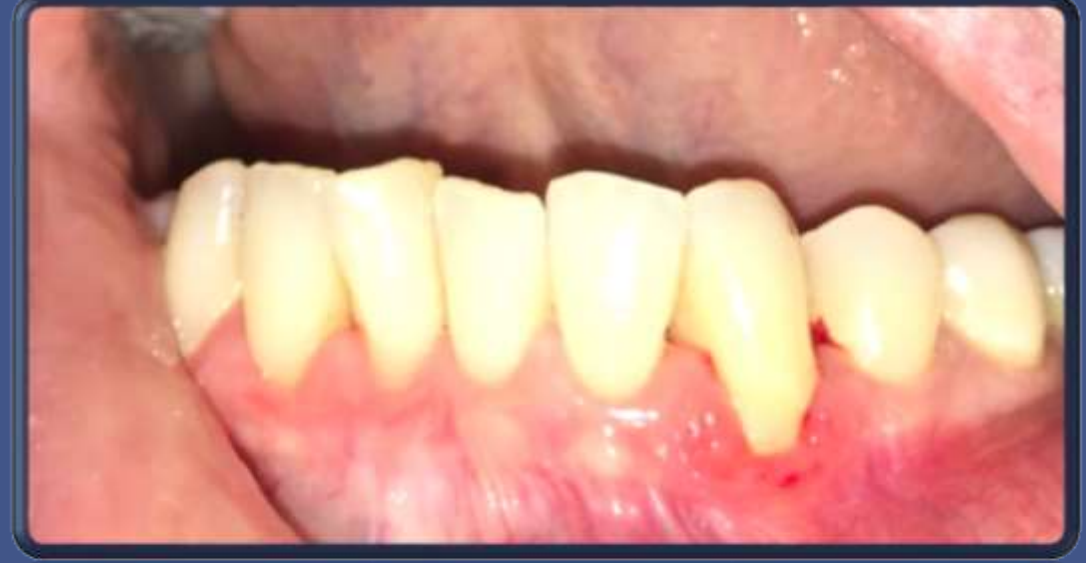

OLGU SUNUMU :

- Periodontoloji kliniğine sistemik olarak sağlıklı, sigara içmeyen 45 yaşında, kadın hasta 33 numaralı dişinde diş eti çekilmesi ve hassasiyet şikayetleri ile başvurmuş, yapılan muayenesinde şikayet bölgesinde “Miller Sınıf II diş eti çekilmesi” tespit edilmiştir.
- Hastanın cerrahisiz periodontal tedavileri sırasıyla yapılmış, ayrıca oral hijyen eğitimi verilmiştir. 6 hafta sonraki kontrolünde açık olan kök yüzeyinin kapatılması için sBDG ve tünel tekniği uygulanmasına karar verilmiştir.
- Hastanın palatinal bölgesinden alınan bir bağ dokusu grefti, mandibular kanin dişin bukkaline tünel tekniği ile yerleştirilmiştir. Oluşturulan kompozit butonlara askı sütur tekniği kullanılarak flep sabitlendikten sonra yara yüzeyi periodontal patla kapatılmıştır. Analjezik ve gargara içeren reçete verilip , postoperatif bakımı detaylı şekilde anlatılmıştır.
- 10 gün sonra süturları alınan hastanın iyileşmesi tatmin edici düzeyde görülmüştür. 3. ay kontrollerinde beklenen estetik ve fonksiyon kriterlerini sağlayan sağlıklı diş eti mevcut olduğu, bununla birlikte keratinize doku kalınlığında bir miktar artış olduğu görülerek hasta idame fazına alınmıştır.



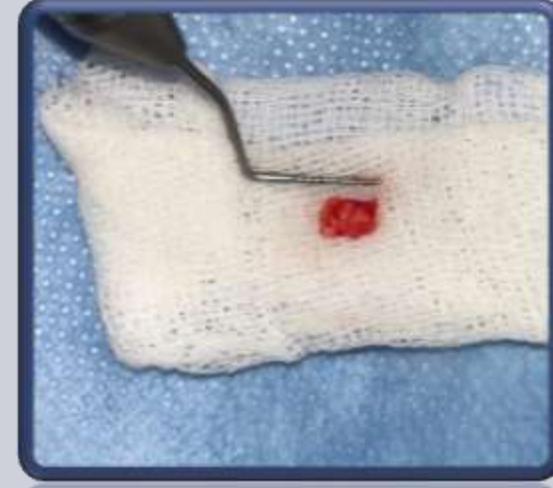

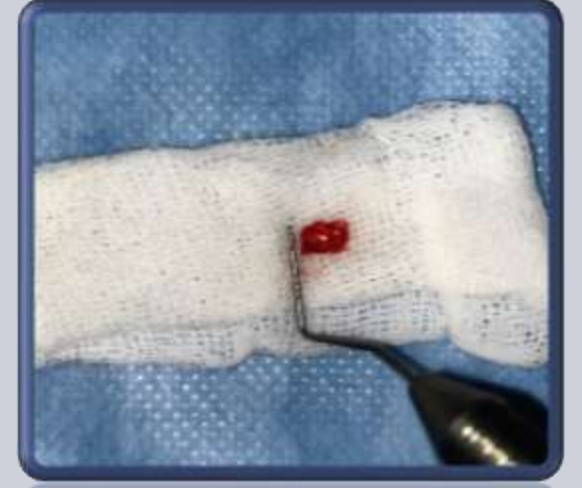

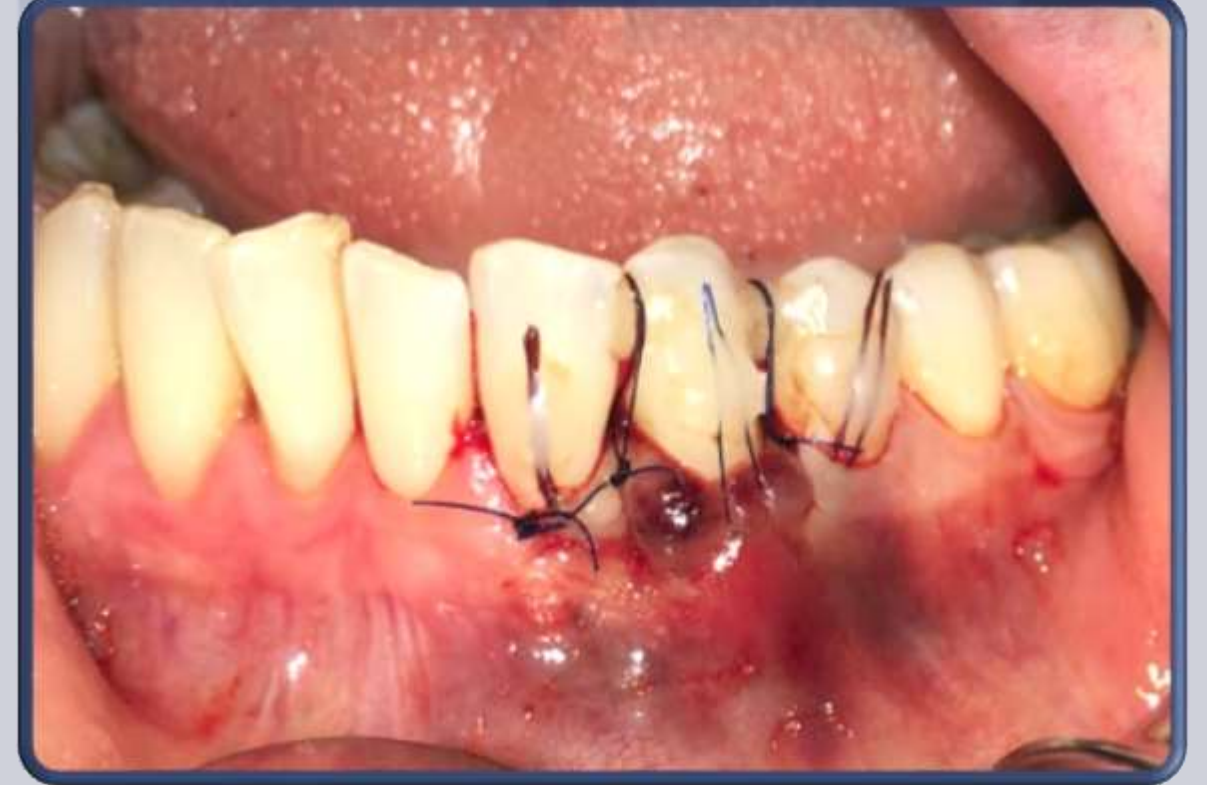

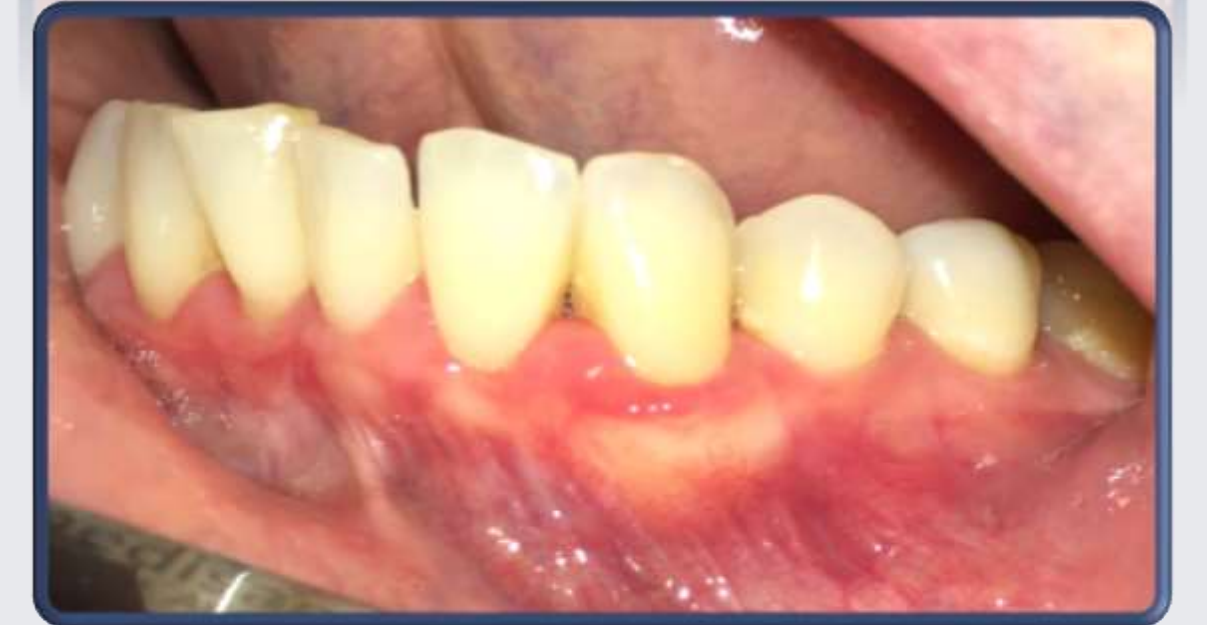

SONUÇ:

Tünel tekniği kullanılarak yapılan vakada post-operatif ağrı daha az olmuş , tedavi sonunda diş etinin estetik olarak kabul edilebilir seviyeye ulaşması sağlanarak, hassasiyet şikayeti ortadan kaldırılmıştır. Hastanın tedaviden beklentisi karşılanmış ve tedavi öncesi amaçlanan sonuca başarılı bir şekilde ulaşılmıştır.

REFERANSLAR :

- 1.Zucchelli G, Mounssif I: Periodontal plastic surgery. Periodontol 2000. 2015, 68:333-68.
2. Graziani F, Gennai S, Roldan S, Discepoli N, Buti J, Madianos P, et al. Efficacy of periodontal plastic procedures in the treatment of multiple gingival recessions. J Clin Periodontol 2014;41:63-76.
- 3.Jepsen S, Caton JG, Albandar JM, Bissada NF, Bouchard P, Cortellini P, et al. Periodontal manifestations of systemic diseases and developmental and acquired conditions: Consensus report of workgroup 3 of the 2017 World Workshop on the Classification of Periodontal and Peri-Implant Diseases and Conditions. J Clin Periodontol 2018;45:219-29.