



DİŞ EKSİKLİĞİNE BAĞLI DİKEY BOYUT KAYBI VE KAPANIŞ BOZUKLUĞU OLAN HASTANIN SABİT PROTEZ İLE REHABİLİTE EDİLMESİ

Zeynep ÇOBANOĞLU*, Merve BOTSALI*, Merve KÖSEOĞLU*

* Sakarya Üniversitesi Diş Hekimliği Fakültesi Protetik Diş Tedavisi Ana Bilim Dalı, Sakarya, Türkiye



SAKARYA
ÜNİVERSİTESİ

ÖZET

Bu olguda estetik kaygı ile kliniğimize başvuran diş eksikliklerine bağlı dikey boyut kaybı ve kapanış bozukluğu olan hastanın diş destekli sabit bölümlü protez ile rehabilite edilmesi amaçlanmıştır.



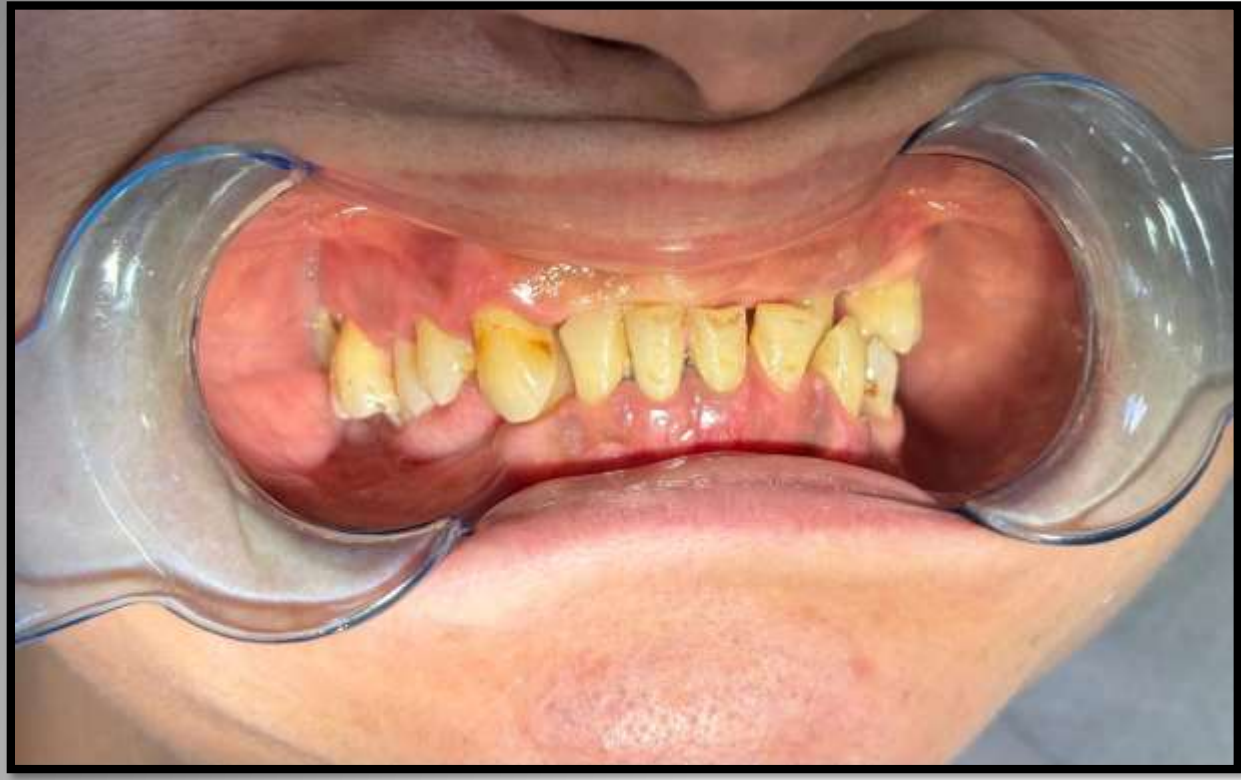

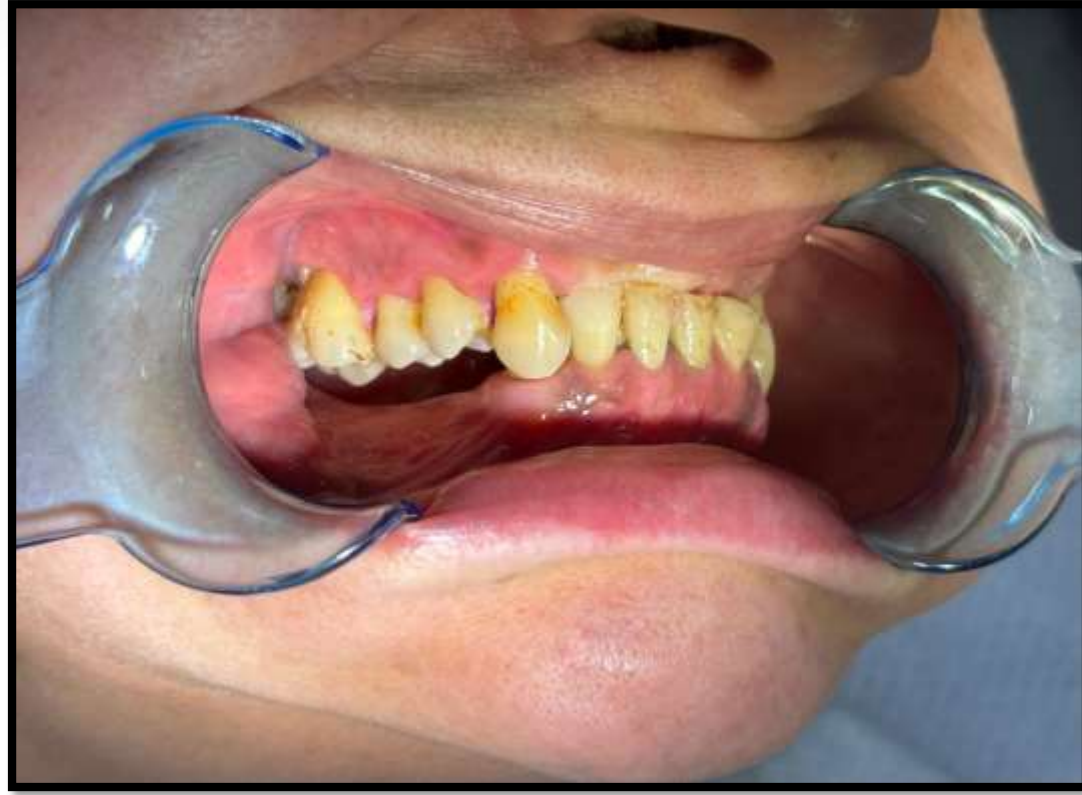

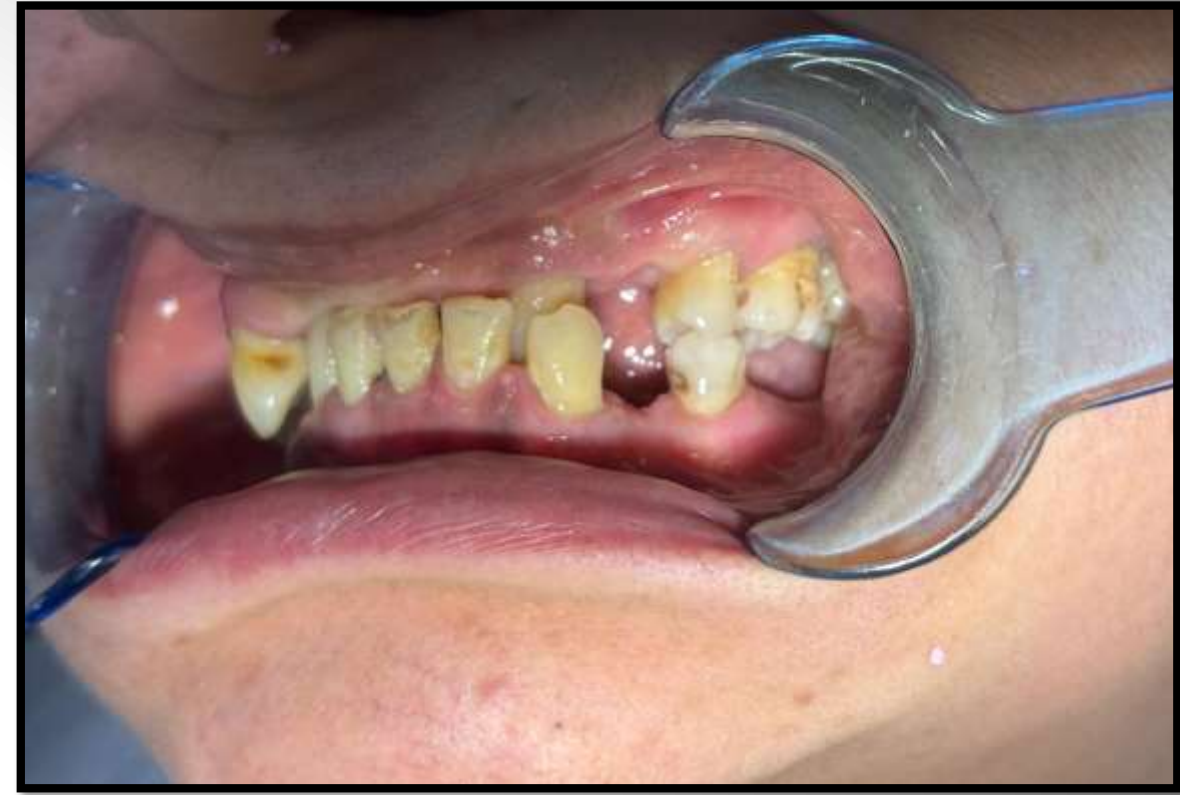

OLGU SUNUMU

45 yaşında kadın hasta, diş eksikliklerinden kaynaklanan kapanış bozukluklarına bağlı çiğneme güçlüğü ve kötü estetik şikayetiyle başvurduğu ağız ve diş sağlığı merkezi tarafından kliniğimize sevk edilmiştir. Hastanın mevcut dişlerine metal destekli porselen kullanılarak sabit bölümlü bir protez ile rehabilite edilmesi uygun görülmüştür. Hastanın 23 numaralı dişini bukkal bölgeye taşıyarak sabit bölümlü protezdeki bütünlüğü sağlamak için bu diş kanal tedavisi işlemi uygulanmıştır. Kanal tedavisinden sonra hastanın tüm dişleri prepare edilerek ve kesilmiş dişlere geçici restorasyon uygulanarak ilk seans tamamlanmıştır. Kondensasyon silikonu (C tipi silikon) ile daimi ölçüsü alınan hastanın devam eden seanslarda metal provası ve dentin provası standartlara uygun olarak gerçekleştirilmiştir. Son seansta okluzyonun ve lateral hareketlerin kontrol edilmesinin ardından estetik olarak memnuniyetine dair onayı alınan hastaya metal destekli porselenden üretilen sabit bölümlü protezleri daimi olarak simante edilmiş ve hastaya kullanım ve hijyene yönelik bilgilendirme yapılmıştır.



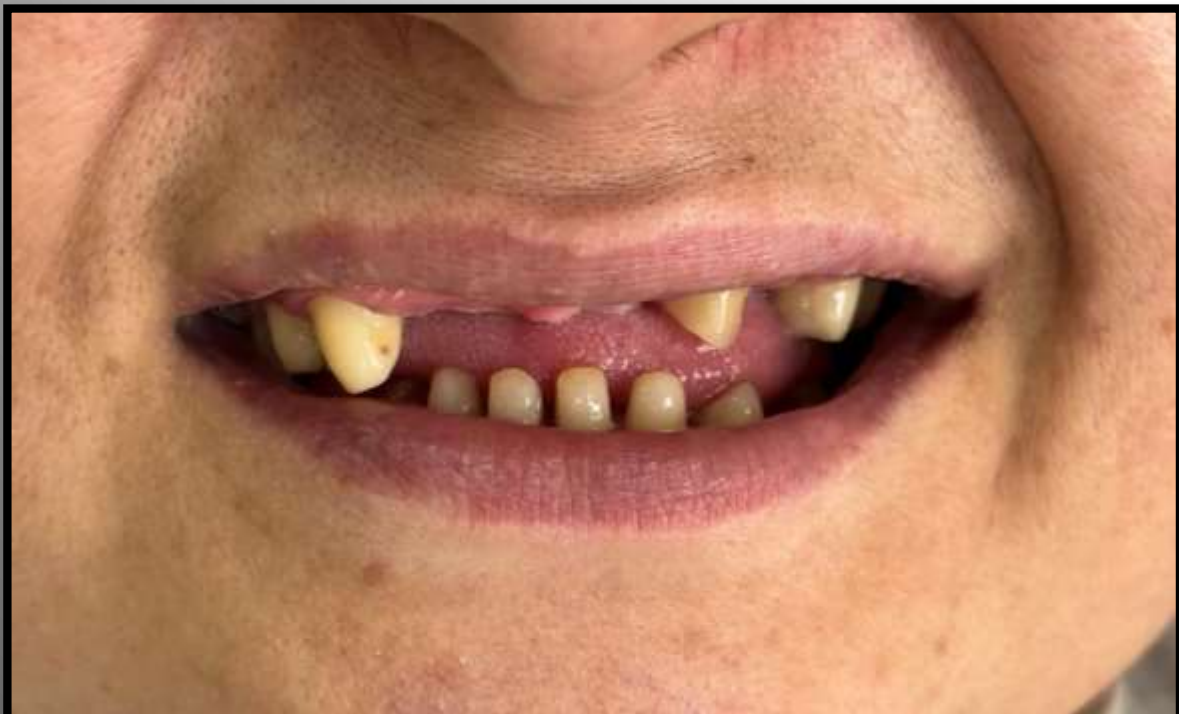

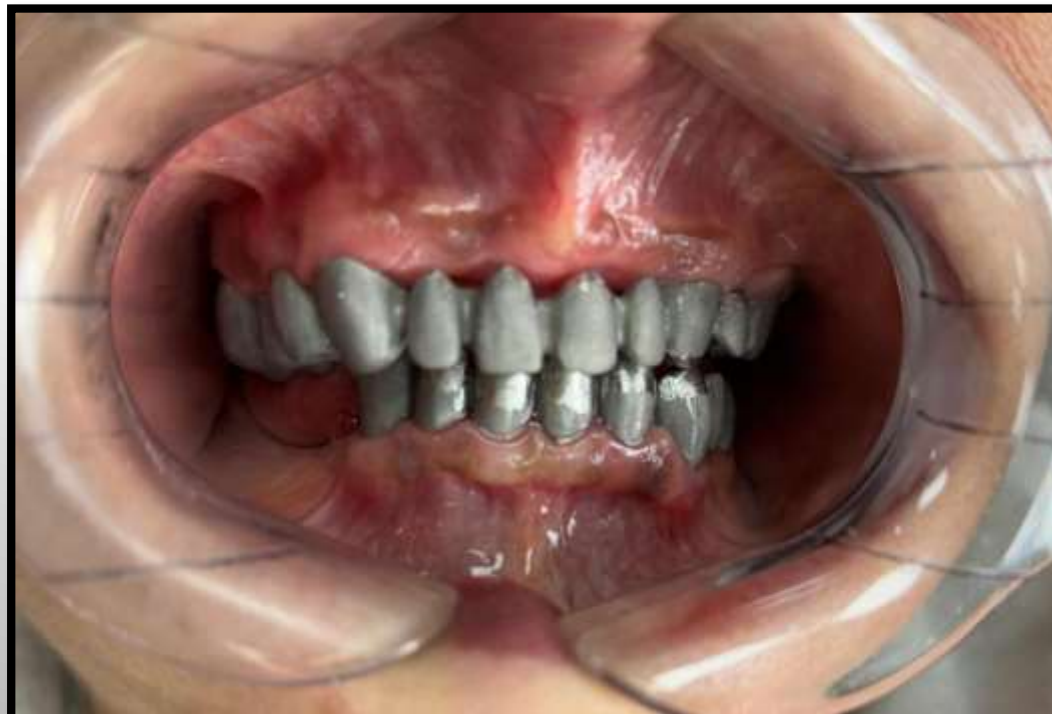

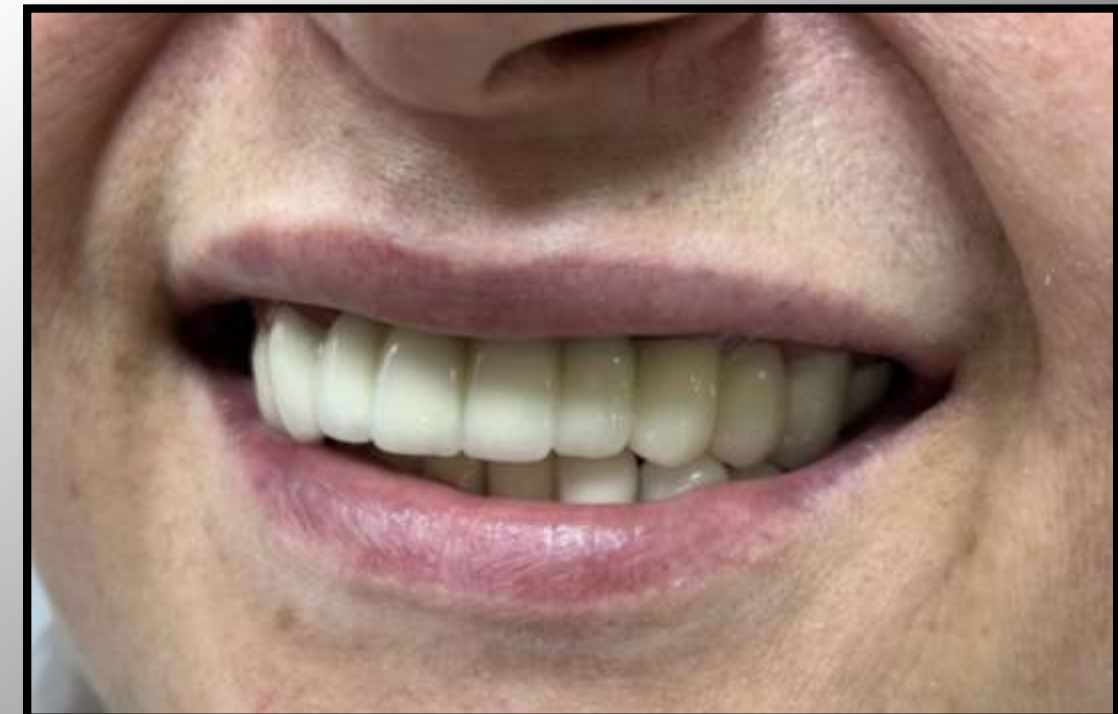

SONUÇ

Dikey boyut kaybı olan hastaların protetik olarak tedavi edilmesinde farklı tedavi yöntemleri mevcuttur. Bunlar arasında diş destekli sabit bölümlü protetik tedaviler, implant destekli sabit bölümlü protezler ve hareketli bölümlü protez uygulamaları bulunmaktadır. Metal destekli porselen restorasyonlar, sabit protez uygulanmasını isteyen, estetik kaygıları olan ekonomik durumu iyi olmayan hastalar için uygun bir tedavi yöntemidir.